

Empyem (Eiter zwischen den Gewebsschichten) 2 Wochen nach dem Zahnziehen.



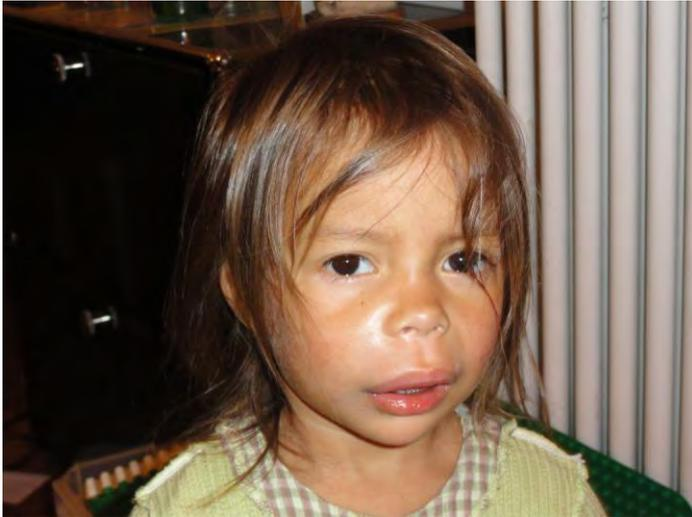

Am Vormittag. 39°C Fieber, hässliche Laune. Harte Schwellung der Oberlippe, Wange und Gaumen. Glänzende Haut über der betroffenen Stelle.



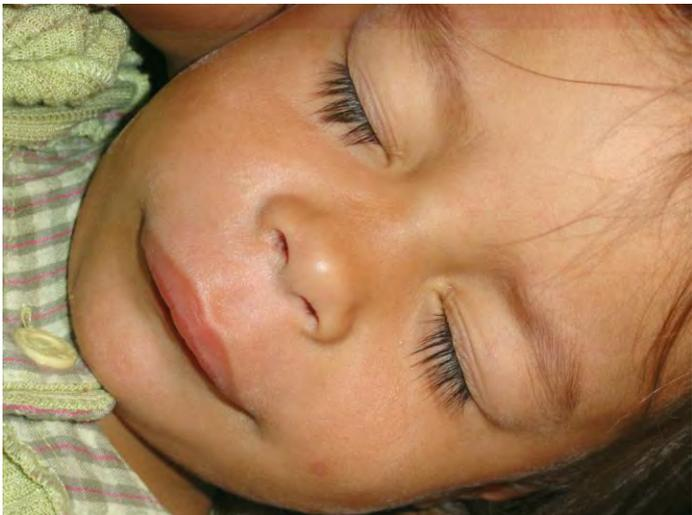

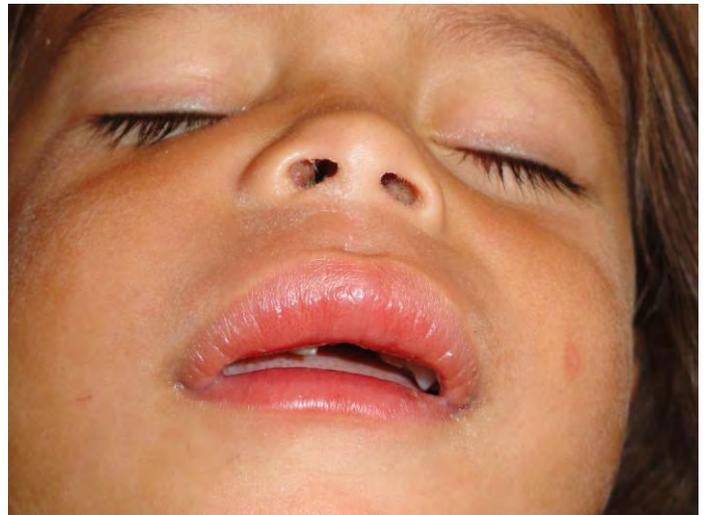

Diese nächsten beiden Bilder entstanden zwei Minuten nach der Mittelgabe (Nit-ac) !!



Sogar auf den Fotos sieht man den deutlich veränderten Gemütszustand.